Mlle Yosra A., 18 ANS, dyspnée, désorientation aux décours d'une fracture du tibia.

$P_{O_2} = 55$, $P_{CO_2} = 29$



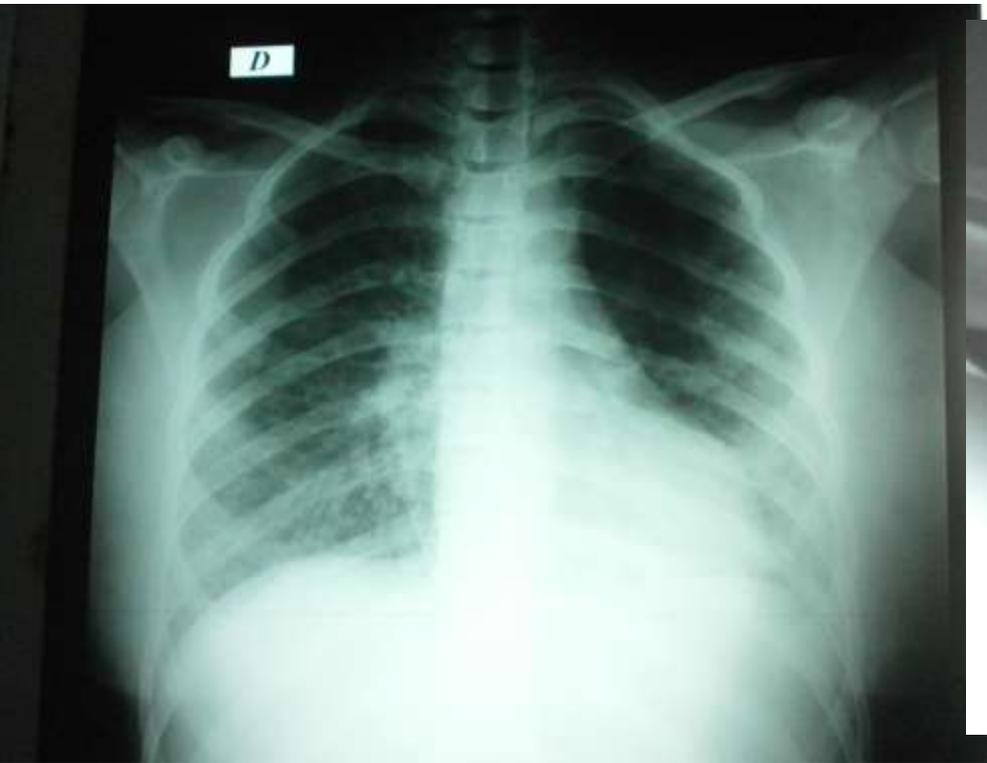

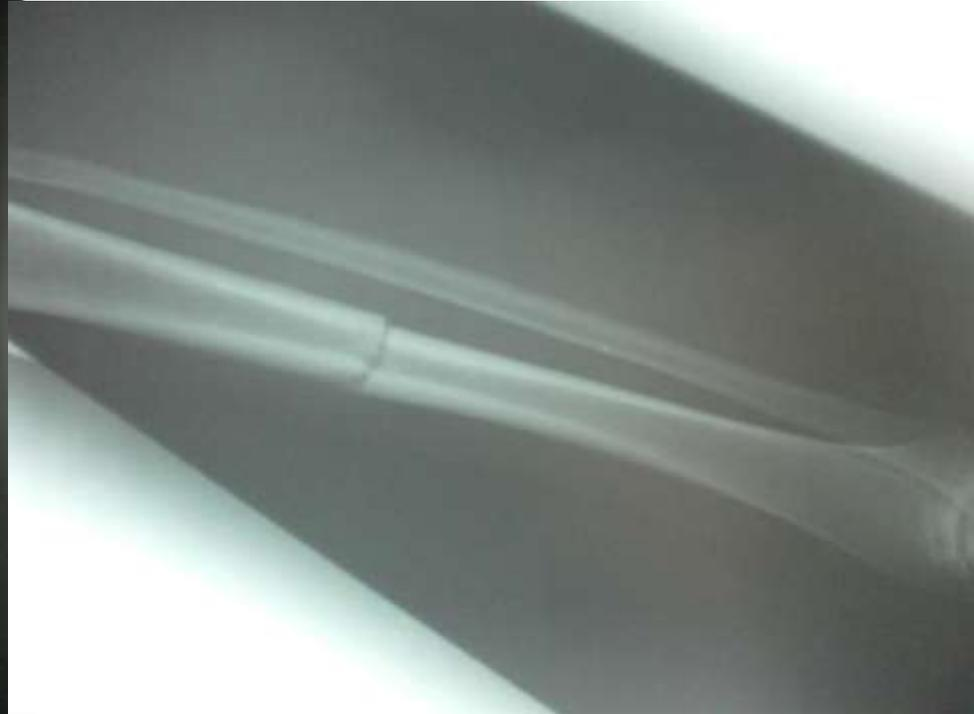

EMBOLIE GRAISSEUSE

